

Classe III agénésies 12 et 22  
Mésialisation supérieure par ancrage

Cas clinique d'une patiente de 14 ans avec agénésies de 12 et 22



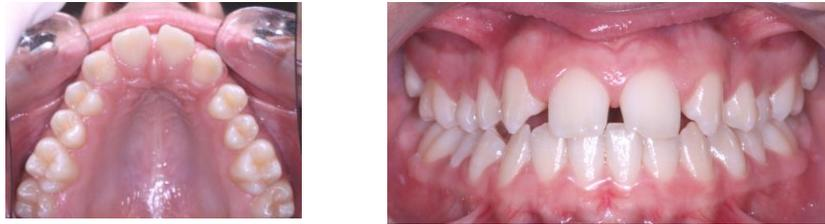

Croissance de type Classe III en cours (bases C3 C4) avec rétro-maxillie et pro-mandibulie se répercutant sur le profil. Au niveau fonctionnel : une position basse de la langue qui pourrait être responsable de ce syndrome prognathique.

Traitement :  
Rééducation linguale

► POSE D'UN PUL 3



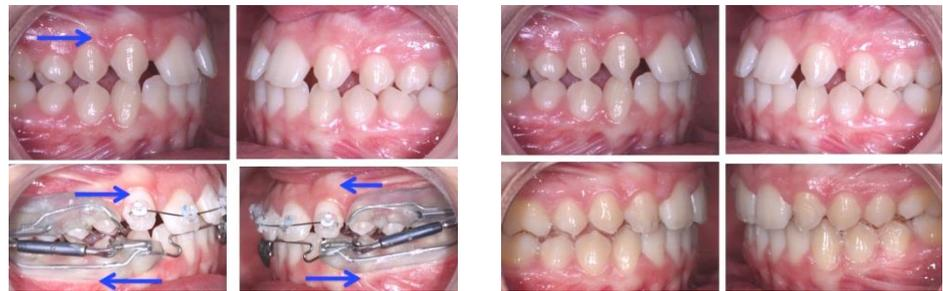

Harmonisation globale selon Ricketts :

- Fonctionnelle
- Esthétique
- Occlusale
- Orthopédique
- Nutritionnelle
- Psychologique
- Temporelle



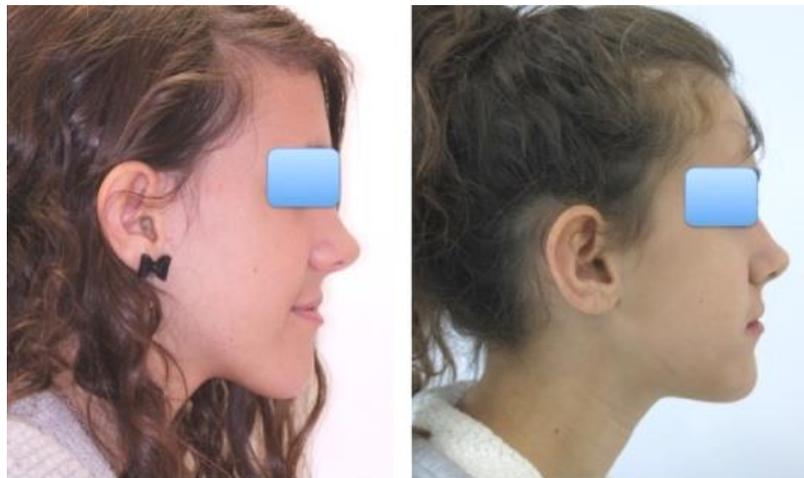

Amélioration esthétique en 3 mois

