

Classe II béance à croissance hyperdivergente
Interception et harmonisation fonctionnelle,
nutritionnelle, occlusale

Transformer un cas complexe en Classe 1 simple

Cas clinique :
Patiente âgée de
9 ans : succion
digitale, endo-
maxillie béance
importante.



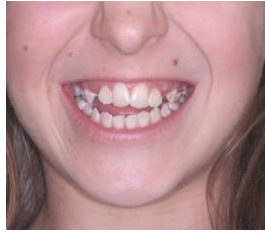

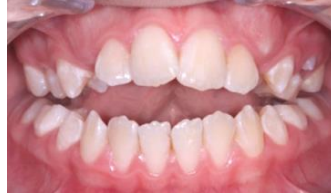

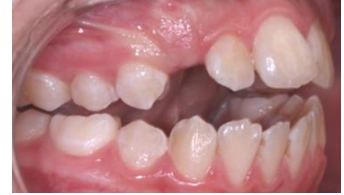

TRAITEMENT

Normalisation des rapports maxillo-mandibulaires et des fonctions

- au maxillaire : vérin d'expansion
- à la mandibule : vérin d'expansion (activation légère)

1
Port :
12 mois jour
et nuit + port
nocturne
jusqu'à la
pose du fixe
multi-



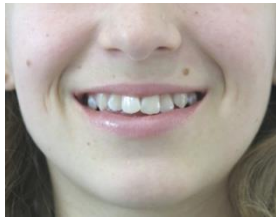

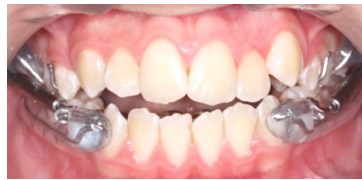

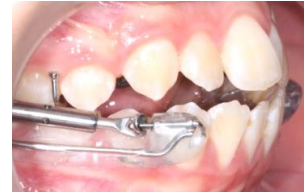

2
Ceci est suivi
par deux
contentions
linguales
collées et un
PUL W de
contention
anti-récidive.



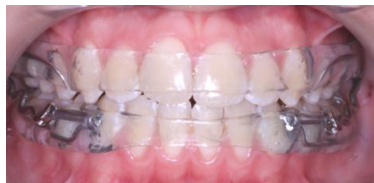

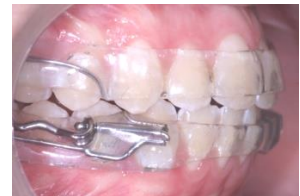

Harmonisation globale selon Ricketts :
Faciale
Fonctionnelle
Occlusale
Squelettique
Psychologique
Nutritionnelle
Temporelle.

