

**PUL'Fix**

**Option : Double arc inférieur**

*Dual lower arch option*

Cas d'une jeune patiente de 13 ans : Classe II division 2

*Clinical case of 13 years old patient: Class II division 2*



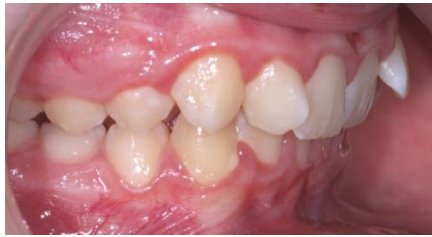

**1** Avant traitement  
*Before treatment*



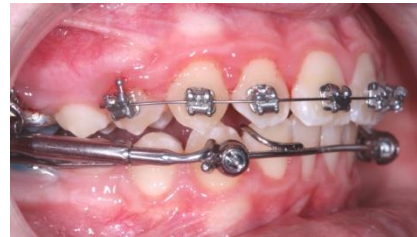

**2** Pose du PUL'Fix après alignement supérieur  
*Setting PUL'Fix after upper alignment*



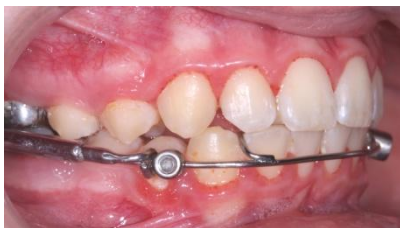

**3** Débaguage des plots supérieurs  
*Debonding upper braces*  
+ pose de contention collée 12/22  
*+ bonding 12/22 retainer*



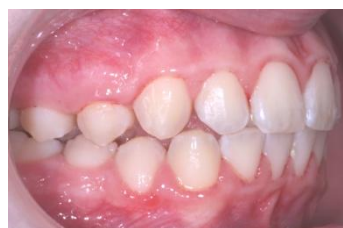

**4** Fin du PUL'Fix (durée 6 mois)  
*End of PUL'Fix (6 months)*



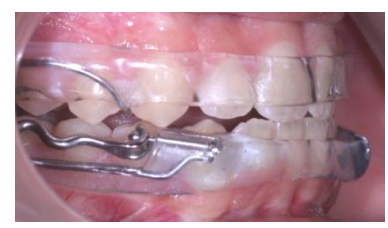

**5** Pose d'un PUL W de contention anti-récidive  
*Anti-relapse PUL W retainer*



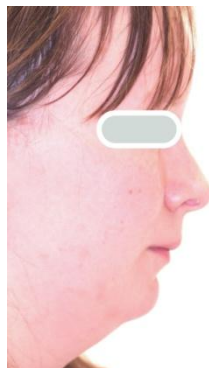

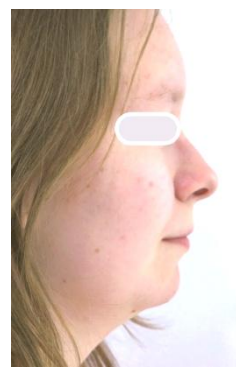

Harmonisation 4D : naso-labio-maxillo-mandibulaire – *4D Harmonization: naso-labio-maxillo-mandibular*



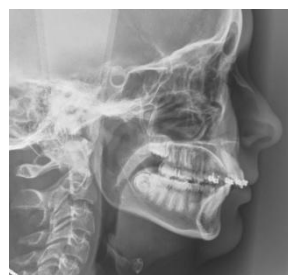

Avant  
*Before*



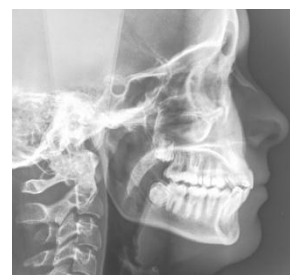

Après PUL'Fix  
*After PUL'Fix*

*Autres vidéos et mode d'emploi du PUL'Fix sur [www.pulconcept.com](http://www.pulconcept.com)*

*Other videos and instructions for PUL'Fix at [www.pulconcept.com](http://www.pulconcept.com)*