Cas clinique : L'ado et la canine  
L'harmonisation 4D : « L'ancrage mandibulaire »

Patiente de 14 ans : Classe II + agénésies 35 45



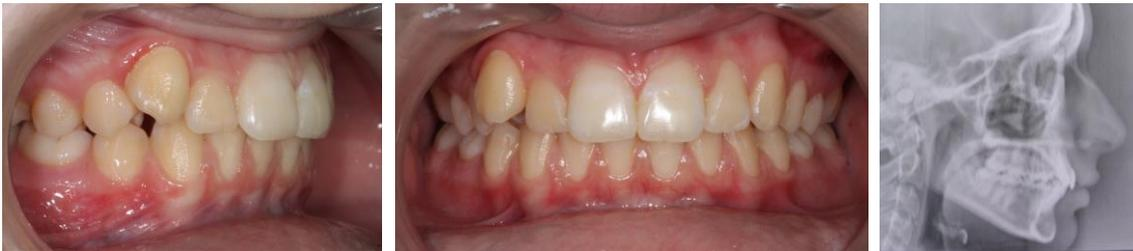

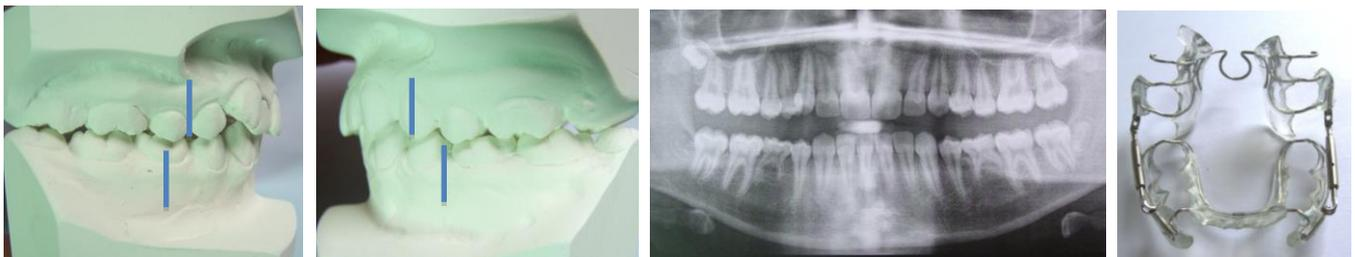

**Prescription** : PUL 2 (boucle de Coffin TMA, armature supérieure devant les 16 et 26)



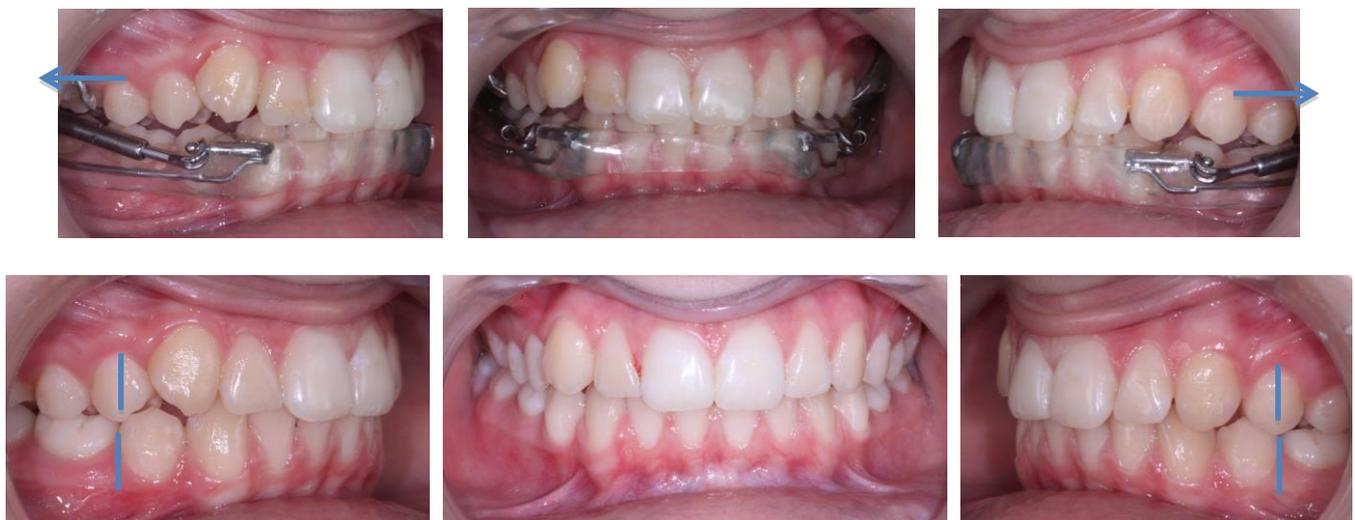

Action du PUL

