

CLINIQUE OSTÉOTOMIE MAXILLO-MANDIBULAIRE



DOCTEUR ELIE CALLABE

Traitement ortho-chir

ostéotomie maxillo-mandibulaire

Jeune patiente de 17 ans.

Diagnostic : syndrome de micro mandibulie

Traitement : préparation orthodontique par technique fixe basse friction, ostéotomie bimaxillaire, contention et rééducation linguale



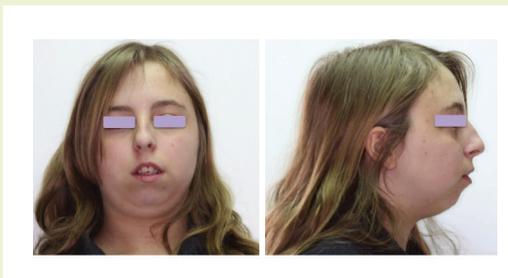

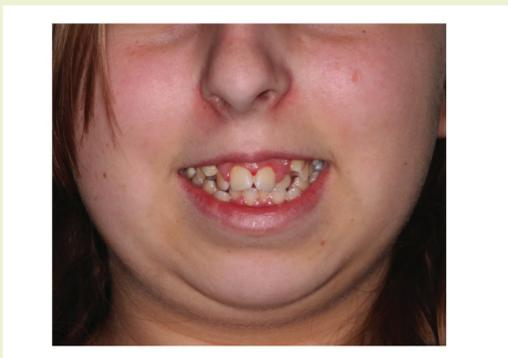

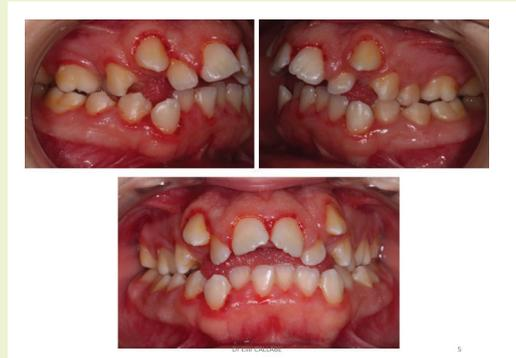

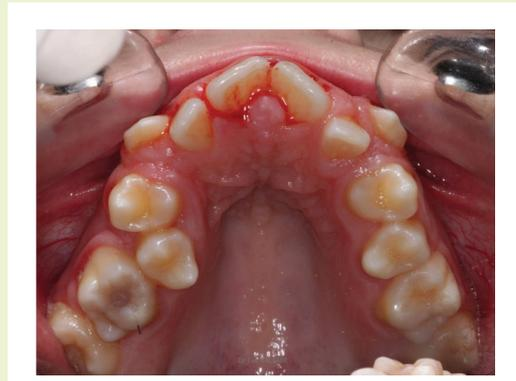

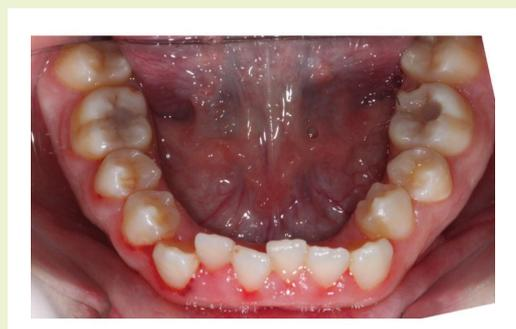

Préparation orthodontique par technique fixe basse friction



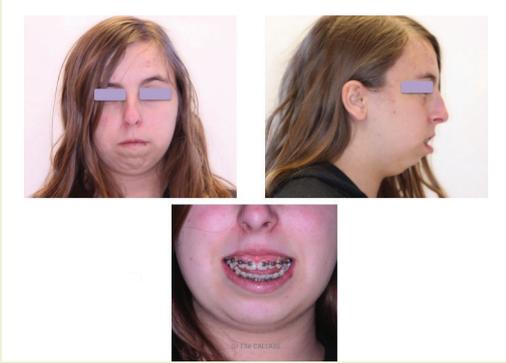

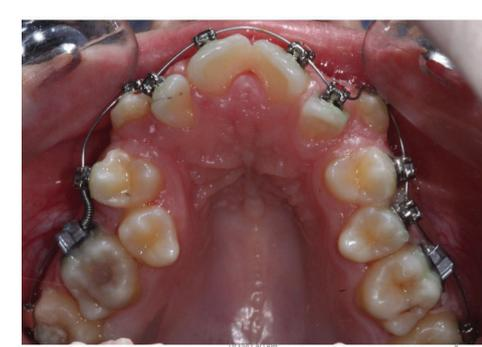

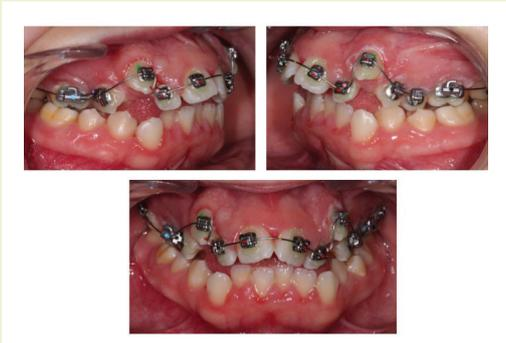

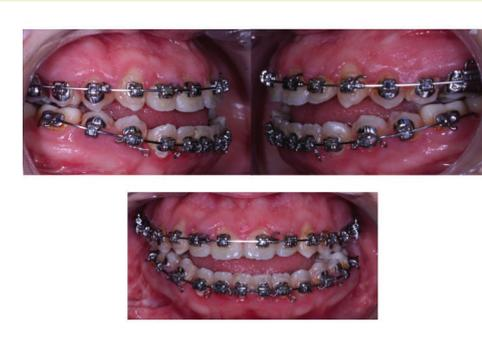

Occlusion après ostéotomie bimaxillaire



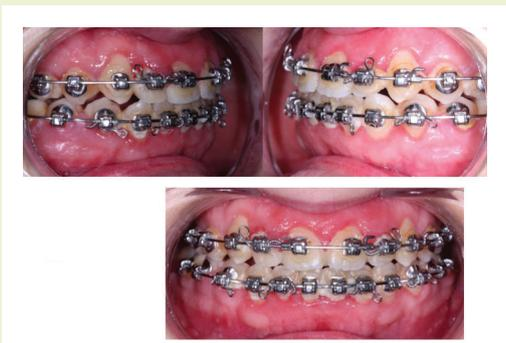

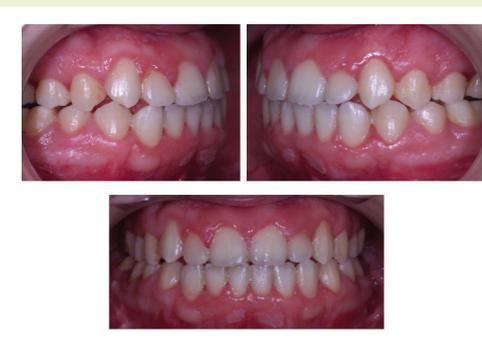

Contention et rééducation linguale



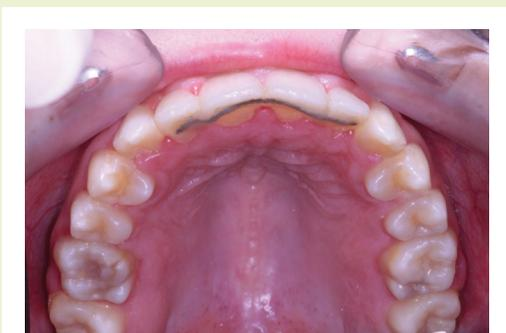

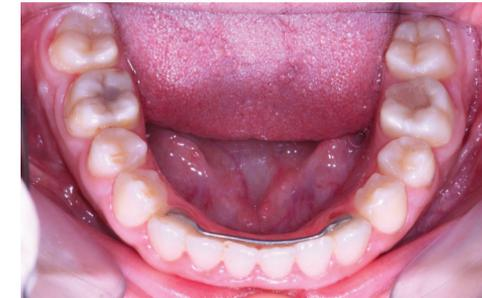

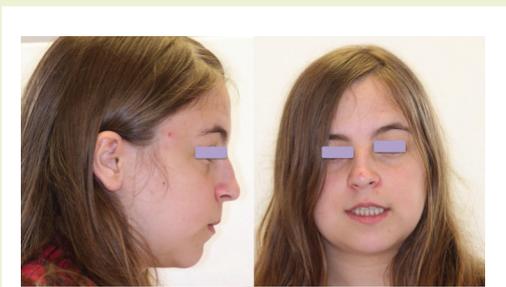

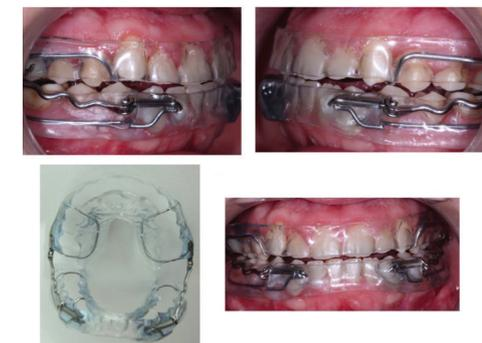

PULW de contention 4D : fonctionnelle, sagittale, transversale et verticale

CLINIQUE OSTÉOTOMIE MAXILLO-MANDIBULAIRE**Bilan**

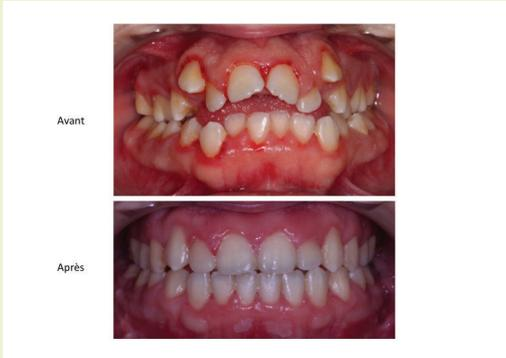

Avant / Après



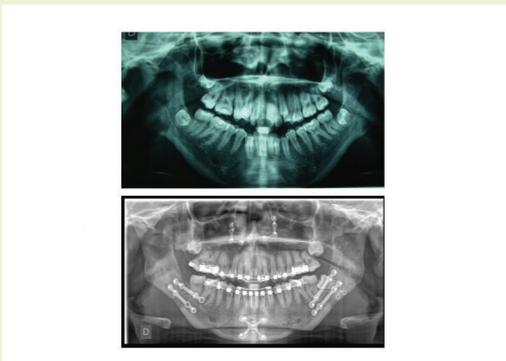

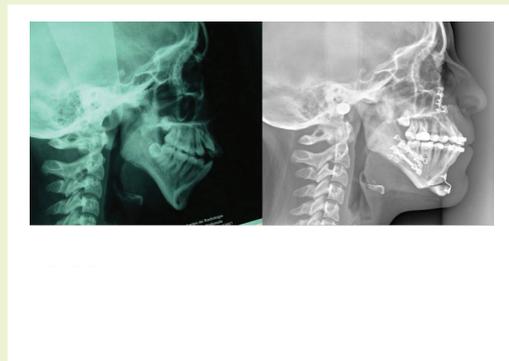

Ostéotomie Docteur D. Goga



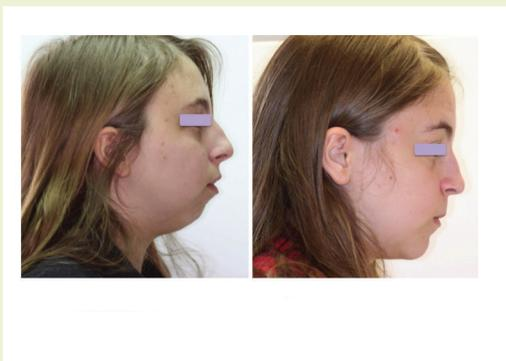

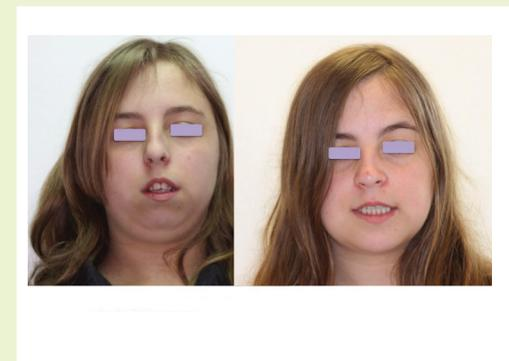

Harmonisation maxillo-faciale et fonctionnelle.
Une rééducation linguale, respiratoire et musculaire a été prescrite